

Пациент: РОМАШИНА Елизавета
Олеговна
Дата рождения: 11.06.1999 (25 лет)
Адрес проживания: Г РЯЗАНЬ,
ЗАТИННАЯ УЛ, д. 36, кв. 35

Дата и время посещения:
29.07.2024 13:54
МО: ГБУ РО «ОКПЦ»
Профиль: генетике

Профилактический медицинский осмотр

Жалобы: жалоб нет. Обратилась с целью оценки результатов дородовой диагностики 3 триместра.
Анамнез заболевания:

Беременность 1, срок 32 неделя.

Лекарственные препараты, не рекомендованные при беременности, не принимала. Рентгенологическое обследование (в т.ч. ФЛГ) во время беременности не проводилось.

Течение беременности: токсикоз первой половины беременности.

УЗИ от 15.03.24 в ЖК №1. Беременность 12 недель 4 дн. ВПР плода на момент осмотра не выявлено.

УЗИ от 07.05.24 в МГК. Беременность 20 недель 1 дн. ВПС- правая дуга аорты с образованием сосудистого кольца вокруг трахеи и пищевода.

08.05.24 посещала консилиум ОКПЦ, с решением ознакомлена.

Анамнез жизни: Наличие в семье (в т.ч. у ближайших родственников) лиц с врожденными и наследственными заболеваниями, ВПР, умственной отсталостью, глухотой отрицает. Употребление табака, алкоголя, наркотических и токсических средств отрицает. Профессиональные вредности отрицает. Брак первый у обоих супругов. Муж страдает МКБ. Возраст мужа 25 лет. Вредные привычки - нет. Перенесенные заболевания: детские инфекции, ОРВИ, грипп, дискинезия ЖВП, микроаденома гипофиза.

Объективный статус: Фенотипически без особенностей. Видимых пороков, малых аномалий развития, а также других дизморфий на момент осмотра не обнаружено. Общее состояние удовлетворительное. Кожные покровы обычной окраски, чистые. Пульс 74 в минуту, ритмичный. АД 120/80 мм рт.ст. Симптом поколачивания по пояснице отрицательный с обеих сторон. Мочеиспускание безболезненное. Стул оформленный.

УЗИ от 29.07.24 (МГК ОКПЦ): Беременность 32 недели. Поперечное положение плода. ВПС: правая дуга аорты с образованием сосудистого кольца вокруг трахеи и пищевода.

Заключение

Беременность 32 недели. Поперечное положение плода. ВПС: правая дуга аорты с образованием сосудистого кольца вокруг трахеи и пищевода..

Рекомендации:

Консультация акушера - гинеколога.

УЗИ по месту наблюдения в 35-36 недели

Эхо-КГ ребенку в раннем неонатальном периоде



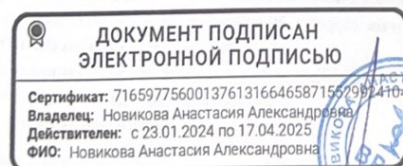

Пациент: РОМАШИНА Елизавета Олеговна

Дата рождения: 11.06.1999 (25 лет)

Дата и время посещения: 29.07.2024 13:39

МО: ГБУ РО «ОКПЦ»

Медико-генетическая консультация

Ультразвуковое исследование плода во II - III триместре беременности

Проведенные обследования

Первый день последней менструации 18.12.2023г. Срок беременности по дате последней менструации 32 нед. 0 д.

Предполагаемая дата родов 23.09.2024г.

Вид исследования трансабдоминальный.

В полости матки один живой плод в поперечном положении.

Сердцебиение: ЧСС 143 удара в минуту. Ритм синусовый.

ФЕТОМЕТРИЯ:

Биоакустический размер головы 86 мм

Окружность головы 303 мм

Длина бедренной кости 62 мм

Окружность живота 283 мм (58 П)

Размеры плода: соответствуют 32 нед. беременности, пропорциональны. Предполагаемая масса плода 2012 г. (59 П)

АНАТОМИЯ ПЛОДА:

Кости свода черепа (не изменены)

Мозжечок (норма)

Большая цистерна (норма)

Задние рога боковых желудочков (норма)

Полость прозрачной перегородки - норма

Глазницы (не изменены)

Лицевые структуры: профиль (не изменен)

Носовые кости (норма)

Шея (без особенностей)

Позвоночник (не изменен)

Грудная клетка (без особенностей)

Легкие (не изменены)

Расположение внутренних органов нормальное (situs solitus)

Сердце: левокардия; ось и размеры нормальные

4-камерный срез сердца (не изменен)

Срез через 3 сосуда и трахею: см. особенности

Вносящие тракты левый не изменен, правый не изменен

Желудок (не изменен)

Желчный пузырь (не изменен)

Кишечник (не изменен)

Область пупочного кольца: без особенностей.

Почки (не изменены)

Мочевой пузырь (не изменен)

Конечности: верхние без особенностей, нижние без особенностей.

ОСОБЕННОСТИ СТРОЕНИЯ ПЛОДА: V-скан выглядит "U"-образно, с образованием сосудистого кольца вокруг трахеи и пищевода.

ПЛАЦЕНТА, ПУПОВИНА, ОКОЛОПЛОДНЫЕ ВОДЫ:

Плацента расположена по передней стенке матки, высоко. Структура: не изменена.

Кесарево сечение в анамнезе нет. Количество околоплодных вод: нормальное.

Пуповина имеет три сосуда. Прикрепление пуповины к плаценте: центральное.

Шейный треугольник плода: свободный.

ДОП. ТЕЛЕРМЕТРИЯ МАТОЧНО-ФЕТОПЛАЦЕНТАРНОГО КРОВОТОКА:

Артерия пуповины: PI 1,06 (N), конечно-диастолический кровоток положительный.

Маточные артерии: PI правой 0,56; PI левой 0,64. Среднее значение PI 0,60 (N), дикротическая выемка не определяется.

Стенки матки: без видимых особенностей.

Шейка матки: длина шейки 30 мм (трансабдоминальная оценка). Внутренний зев закрыт.

Свободность придатков: без видимых особенностей.

Визуализация затруднена из-за положения плода.

Заключение:

Беременность 32 недели 0 дней. Поперечное положение плода. ВПС: правая дуга аорты с образованием сосудистого кольца вокруг трахеи и пищевода. Гемодинамических нарушений маточно-фето-плацентарного кровотока не выявлено.

Рекомендовано: Эхо-КГ в неонатальном периоде.

Врач

Касатина Н.М.



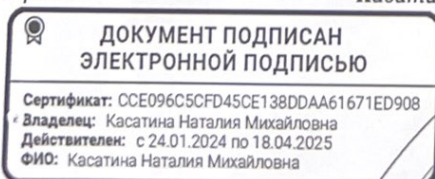

Государственное бюджетное
учреждение Рязанской области
«Областной клинический
перинатальный центр»

Консилиум 08.05.2024

РОМАШИНА ЕЛИЗАВЕТА ОЛЕГОВНА (11.06.1999)

Состав консилиума

Председатель перинатального консилиума:

Панов А. Е.

заместитель главного врача по медицинской помощи ГБУ РО «Областной клинический перинатальный центр» врач акушер гинеколог

врач ультразвуковой диагностики

главный внештатный специалист по пренатальной диагностике МЗ Рязанской области.

Секретарь консилиума:

Жукова Е.А.

и.о. заведующей КДП ГБУ РО «Областной клинический перинатальный центр» врач акушер-гинеколог

Члены перинатального консилиума:

Гаршина С.В.

заместитель главного врача по педиатрической помощи ГБУ РО «Областной клинический перинатальный центр»

главный внештатный специалист по неонатологии МЗ Рязанской области

врач - неонатолог ГБУ РО «Областной клинический перинатальный центр»

Мамонтова И.К.

и.о. заместитель главного врача по акушерско-гинекологической помощи ГБУ РО «Областной клинический перинатальный центр» заведующая акушерским физиологическим отделением

врач - акушер-гинеколог ГБУ РО «Областной клинический перинатальный центр»

Гусак Н.Ю.

Заведующая отделом ОКЭ и ОМР ГБУ РО «Областной клинический перинатальный центр»

врач акушер-гинеколог

Якубовский Г.И.

Зав. МГК врач генетик медико-генетической консультации ГБУ РО «Областной клинический перинатальный центр»

главный внештатный специалист по медицинской генетике МЗ Рязанской области.

Касатина Н.М.

врач ультразвуковой диагностики медико-генетической консультации ГБУ РО «Областной клинический перинатальный центр»

Анамнез

Состоит на учете по беременности в женской консультации ГБУ РО "Женская консультация № 1"

Прием лекарственных препаратов, не рекомендованных во время беременности: отрицает.

Рентгенологическое обследование во время беременности отрицает

Наследственность неотягощена.

Профессиональные вредности отрицает.

Вредные привычки отрицает.

Отец ребенка: 25 лет

Перенесенные заболевания: детские инфекции, ОРВИ, микроаденома гипофиза, сотрясение головного мозга

Беременность 1 в 2024 г - настоящая

Течение беременности: стаб. лечение в ГКБ №8 Угрожающий аборт при беременности 5-6 недель

УЗИ плода 15.03.24 ГБУ РО "ЖК №1" Заключение: Беременность 12 недель 4 дня. ВПР плода на момент осмотра не выявлено.

УЗИ плода 02.05.24 ГБУ РО "ЖК №1" Заключение: Беременность 19 недель 3 дня. УЗ-картина не исключает ВПС плода (больше данных за правую дугу аорты).

УЗИ плода 07.05.24 МГК ГБУ РО "ОКПЦ" Заключение: Беременность 20 недель 1 день. ВПС- правая дуга аорты с образованием сосудистого кольца вокруг трахеи и пищевода.

Консультация генетика 07.05.24 МГК ГБУ РО "ОКПЦ" Заключение: Беременность 20-21 неделя.

ВПС- правая дуга аорты с образованием сосудистого кольца вокруг трахеи и пищевода.

Основной диагноз: Наблюдение за 1 беременностью в сроке 20-21 неделя. Микроаденома гипофиза. Миопия слабой степени. Сотрясение головного мозга в анамнезе. ВПС плода: правая дуга аорты с образованием сосудистого кольца вокруг трахеи и пищевода.

07.05.2024, 12:36

Печатная форма

Пациент: РОМАШИНА Елизавета

Дата и время посещения:

Рекомендации

1. Динамическое наблюдение в женской консультации по месту жительства.
2. Проведение инвазивной дородовой диагностики в МГК ГБУ РО "ОКПЦ" для исключения Синдрома Ди-Джорджи (по желанию женщины).
3. По результатам, женщина будет приглашена на повторный консилиум в ГБУ РО "ОКПЦ" для дальнейших рекомендаций.

С решением консилиума ознакомлена

07.05.2024

Председатель перинатального консилиума:

Панов А. Е.

заместитель главного врача по медицинской помощи ГБУ РО «Областной клинический перинатальный центр» врач акушер гинеколог

врач ультразвуковой диагностики

главный внештатный специалист по пренатальной диагностике МЗ Рязанской области.

Секретарь консилиума:

Жукова Е.А.

и.о. заведующей КДП ГБУ РО «Областной клинический перинатальный центр» врач акушер-гинеколог

Члены перинатального консилиума:

Гаршина С.В.

заместитель главного врача по педиатрической помощи ГБУ РО «Областной клинический перинатальный центр»

главный внештатный специалист по неонатологии МЗ Рязанской области

врач - неонатолог ГБУ РО «Областной клинический перинатальный центр»

Мамонтова И.К.

и.о. заместитель главного врача по акушерско - гинекологической помощи ГБУ РО «Областной клинический перинатальный центр» заведующая акушерским физиологическим отделением

врач - акушер-гинеколог ГБУ РО «Областной клинический перинатальный центр»

Гусак Н.Ю.

Заведующая отделом ОКЭ и ОМР ГБУ РО «Областной клинический перинатальный центр»

врач акушер-гинеколог

Якубовский Г.И.

Зав. МГК врач генетик медико-генетической консультации ГБУ РО «Областной клинический перинатальный центр»

главный внештатный специалист по медицинской генетике МЗ Рязанской области.

Касатина Н.М.

врач ультразвуковой диагностики медико-генетической консультации ГБУ РО «Областной клинический перинатальный центр»